

Pierre FAJADET

H, 25 ans

Cl: Pas de symptomatologie respiratoire
suivi affection connue
tabagisme = 0







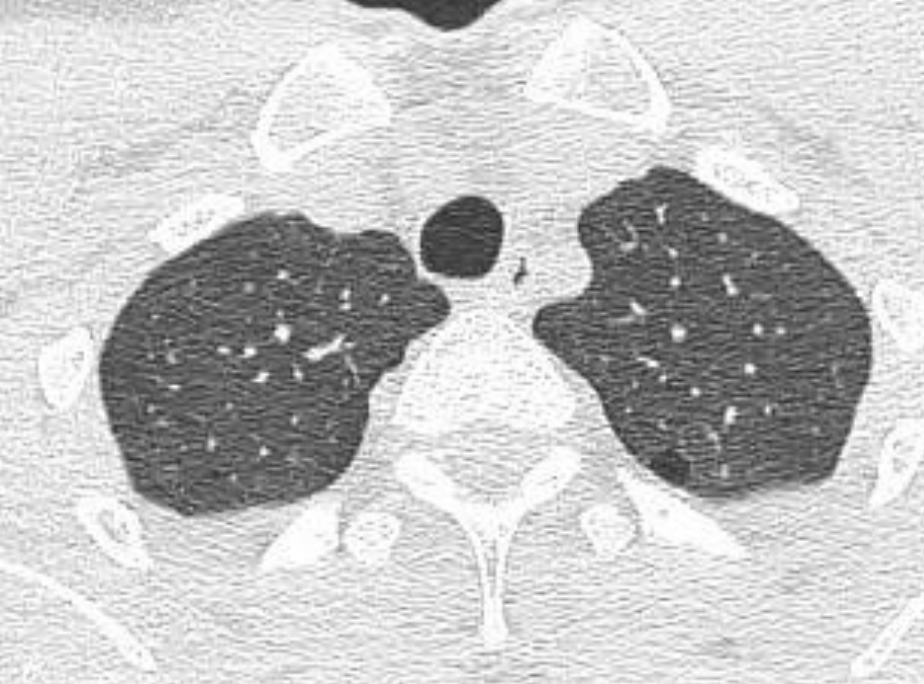

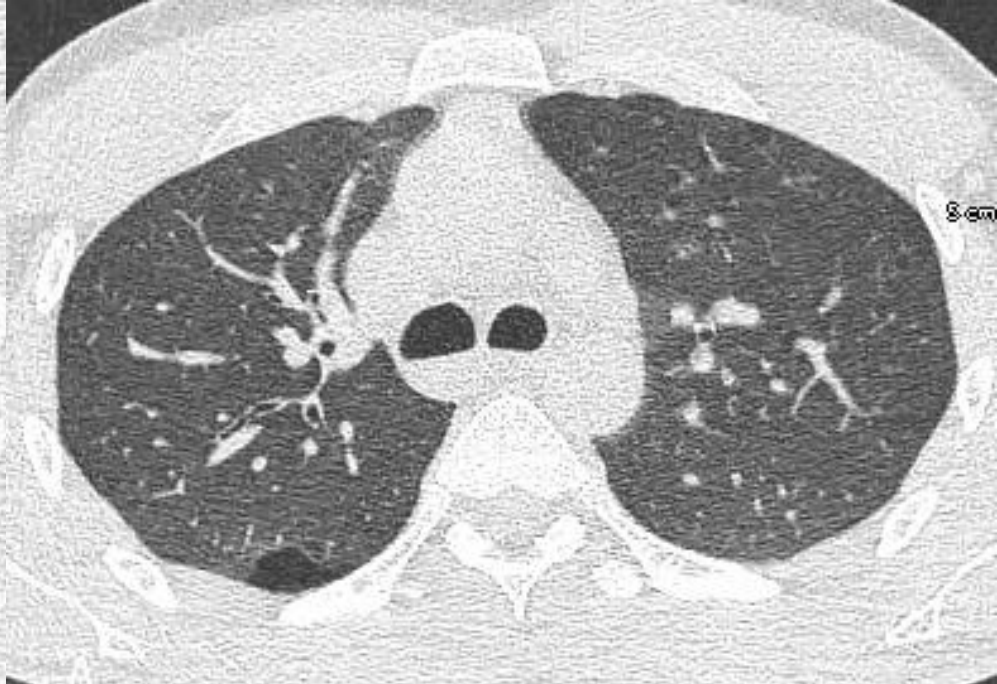

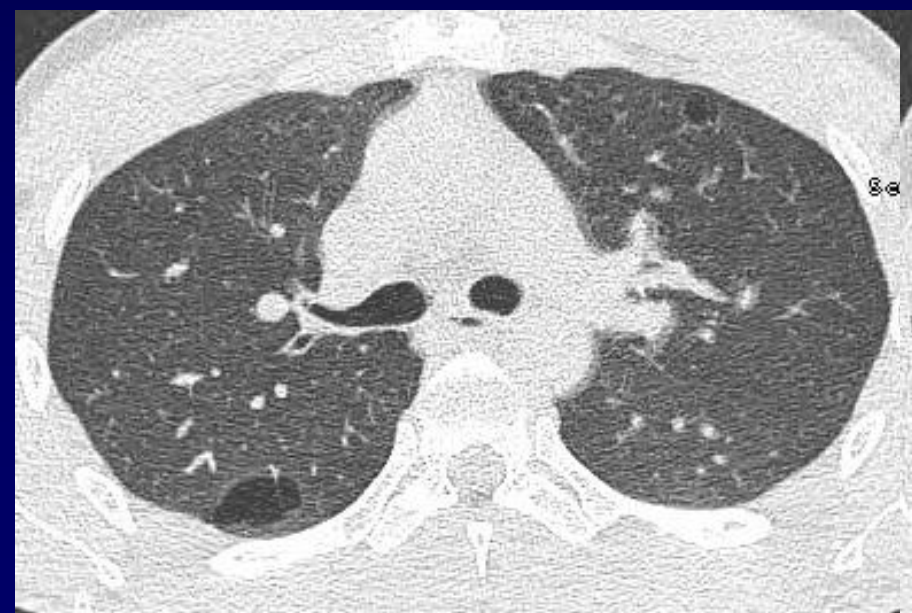

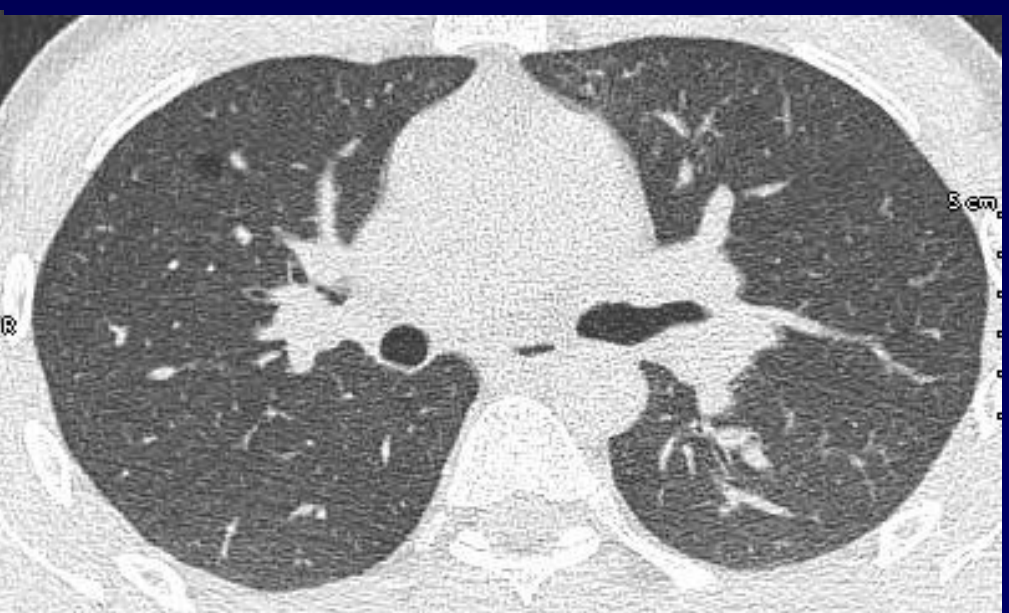

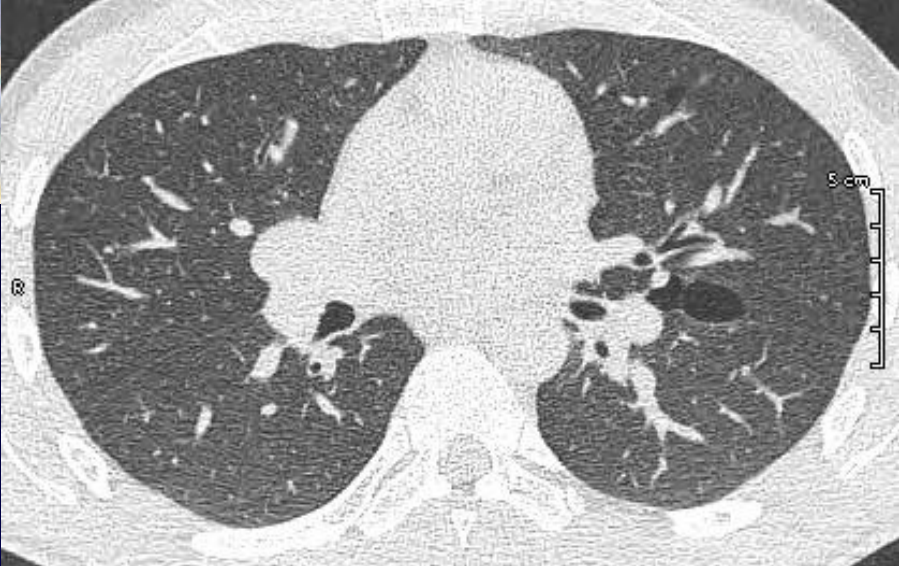

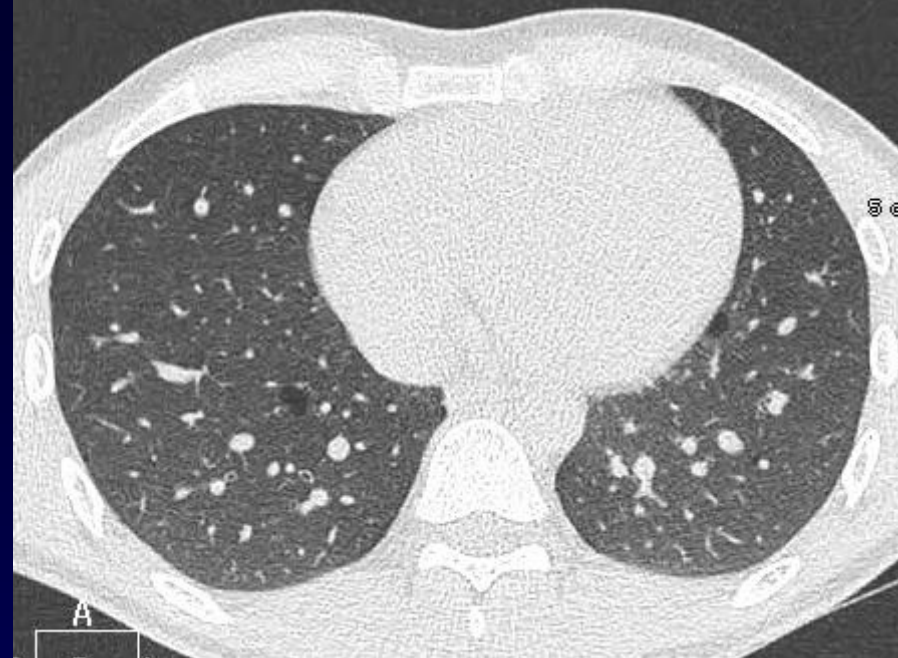

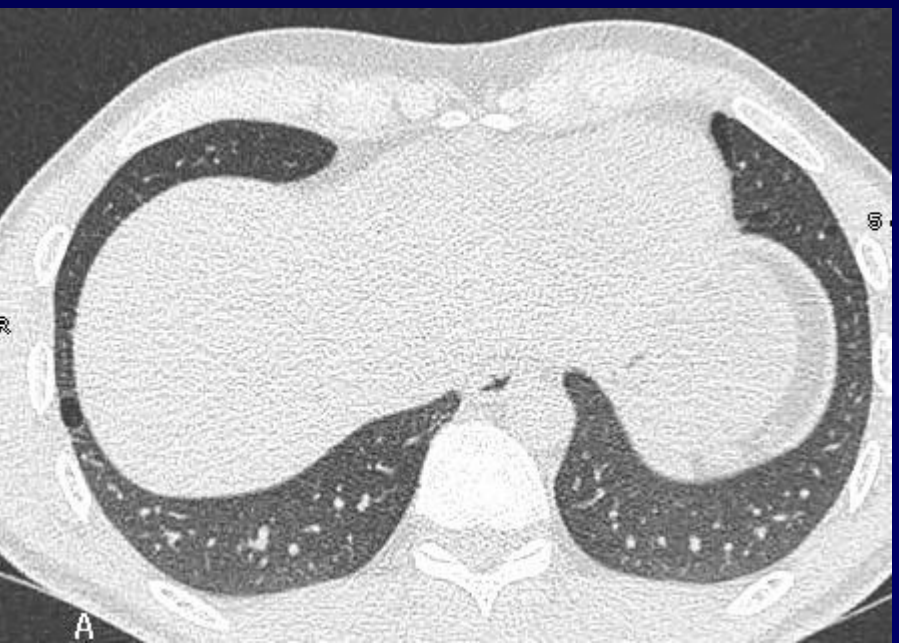

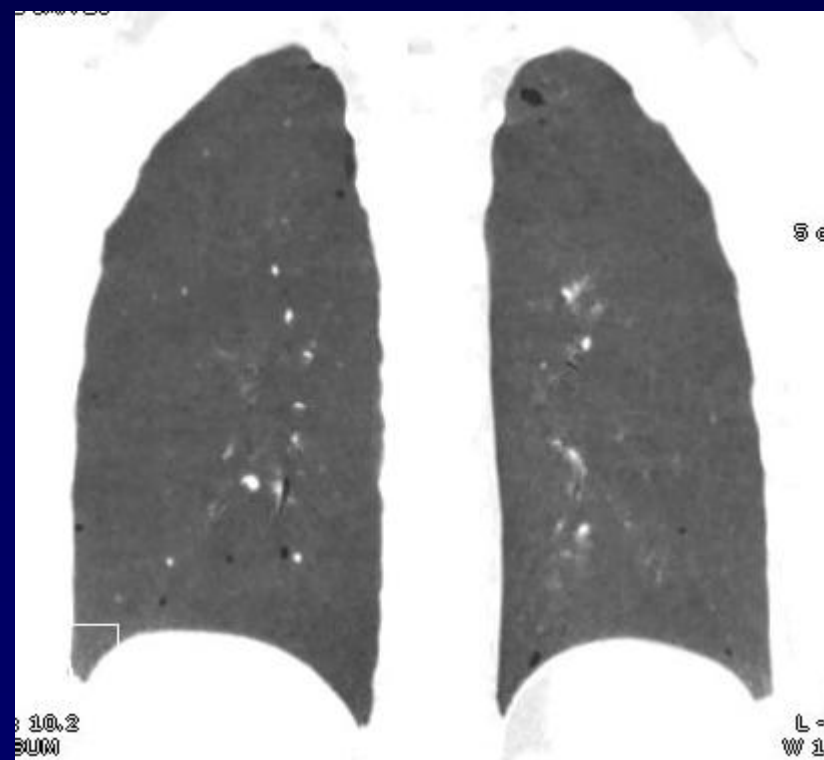

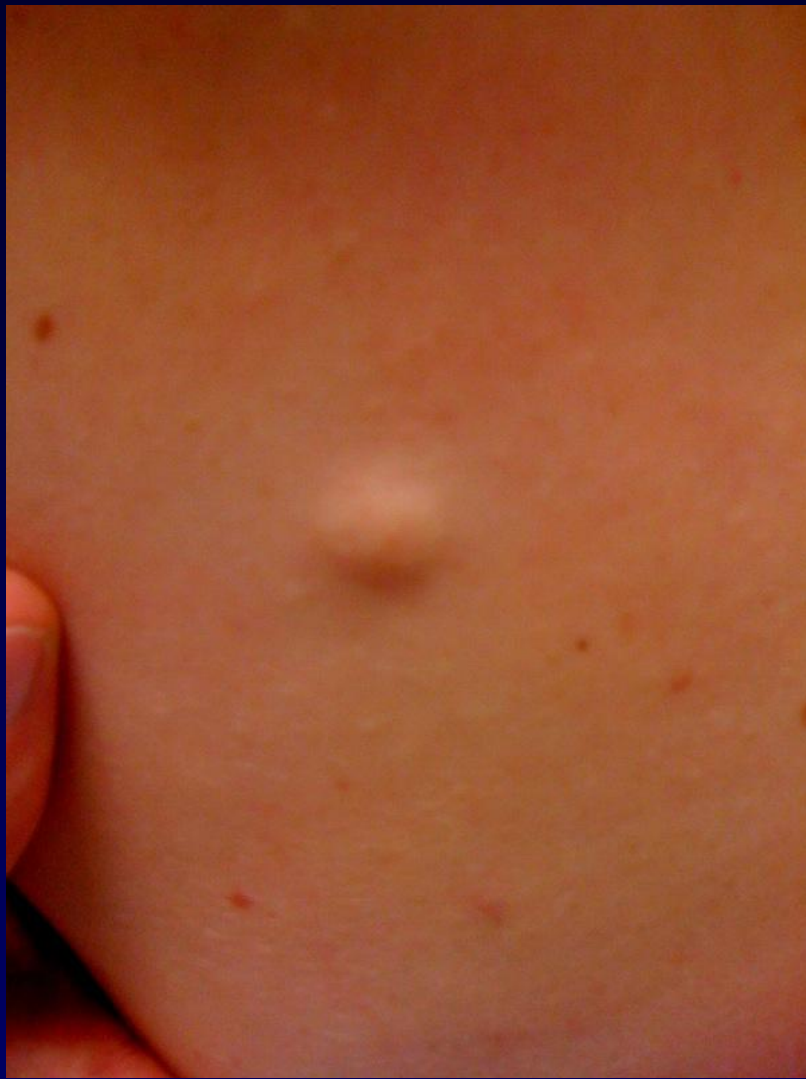

Fibrofolliculome périfolliculaire
cervical



Diagnostic ?



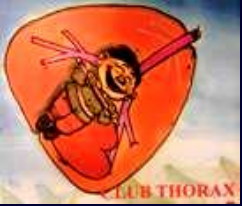

Syndrome de Birt-Hogg Dubé

- mode autosomique dominant; chromosome 17p11.2.
gène codant pour la folliculine
- lésions cutanées
fibrofolliculome périfolliculaire
- tumeurs rénales:
oncocytome, adénocarcinome
- kystes pulmonaires